為什麼我認為這是「肝臟」的切片？



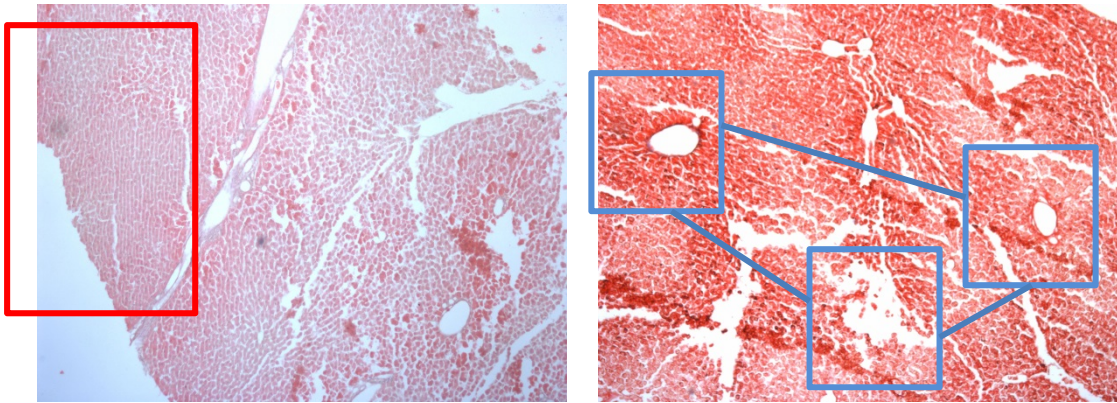

(左 HE、右 Masson，上二圖皆為物鏡 4X)

評價：這個倍率下看起來還不錯~賺到了！

質地緊緻，所以馬上排除組織疏鬆的器官(如：肺、脾)，有管子也沒有太多，腎的可能性就比較小了，有想過可能是一塊肌肉(如：舌、心)，但馬上打消這個念頭，因為也只有左邊框框中的整齊排列比較像而已，而其實看到這一張時，ANDY 就有說了...(右邊藍色框框們)「那個好像是 Triad，是 Liver 吧！」...但是秉持著科學家的精神(?)，還有 ANDY 還是有可能犯錯(機率很低吧...?)，所以就假裝沒聽到，試圖尋找更多的證據！(如果 ANDY 真錯了，就可以糗他了！)



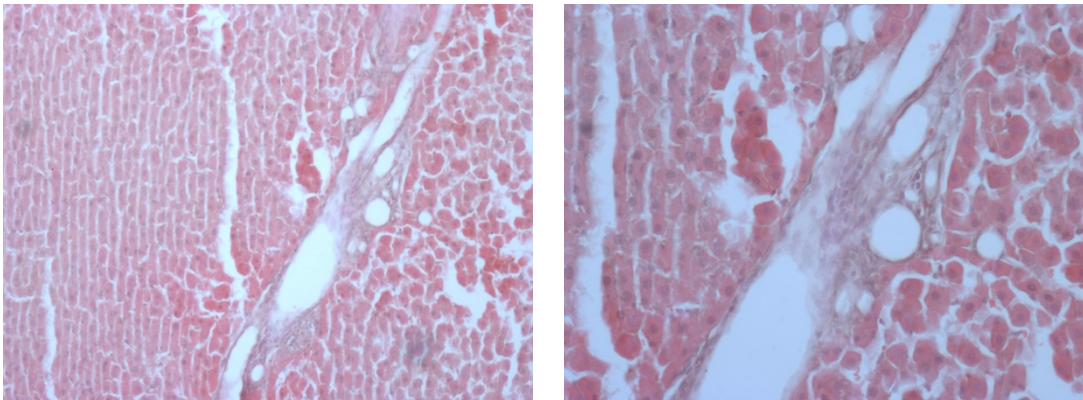

(左右皆為 HE，左圖為物鏡 10X，右圖為物鏡 20X)

評價：Hematoxylin 染得有點淺，但是放大後還是可以看的到一些
雖然有點淺，但是還是可以看到有些細胞是多核。



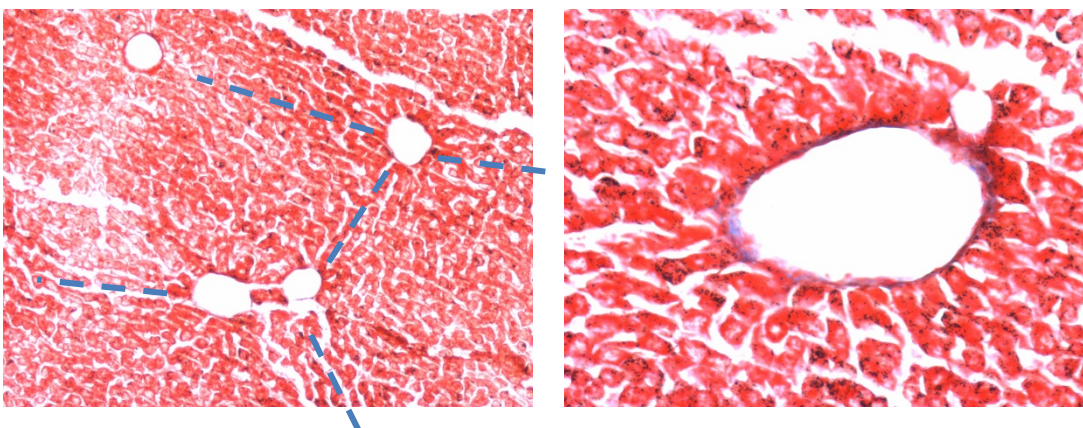

(左右皆為 Mansson，左圖為物鏡 10X，右圖為物鏡 20X)

評價：不太好！纖維好像都沒甚麼染出來，但細胞的形狀和排列清楚地呈現了。

ANDY 大獲全勝...左圖中的藍色虛線標明出 Triad 的一些走向，右圖的輻射狀排列也很清楚，所以由以上判斷，就是肝臟了！

課程建議與想法：

其實每堂課都有不短的閒置時間，或許可以來玩切片猜謎，把三上組織考試的 ppt 在拿出來，讓大家「溫故知新」。

最後...我實在打不到三頁...一定是 ANDY 害的！