

牙醫探案之(二) 南北分屍案

阿丁探案名言：

『我們要像衛生棉一般，幫助警方制止流血事件。』

※※※※※※※※※※

發生一樁無頭緒的命案。

是這樣的：

又是枯骨，不過顯然是分屍案，如何知道呢？在南部，當一個農夫在挖蘿蔔時，挖到一顆頭骨。而在北部的一條陰溝裡，其肢骨被人發現。

案情立刻陷入膠著狀態，主要是因為警方買了許多黏膠，想要把頭跟身體接起來。

※※※※※※※※※※

這是一件很棘手的命案，因此探長又想到神探阿丁。阿丁辦案一向戴手套，所以從不覺得棘手。

首先，要判斷的是：是男是女？年齡？身長？死後經過時間？面對一個骷髏頭，誰有如此高度技巧？當然是牙醫神探阿丁！

於是，穿著風衣的阿丁風塵僕僕來到現場（阿丁自從探案出名後，走到那裏都穿風衣。）

阿丁看了一眼頭蓋骨。思索一會，下結論道：「是女的。」

「確定嗎？」一刑警質疑道。「這麼快就知道啦？」

「我檢到這個。」阿丁從背後拿出一個東西。「女用耳環，現場檢的。」

「噢？」刑警嘆道。「這麼會檢？」

「好偵探要會檢東西。」阿丁說。

※※※※※※※※※※

「接下來，讓我們看看。」阿丁於是開始檢視。「頭蓋骨為細長形，從頭蓋骨可推測為細長顏貌。鼻子高聳，齒列弓為方型（square type），牙齒排列頗整齊。換句話說，這是一般稱之為瓜子臉的年輕女孩。可能是漂亮美女型。」



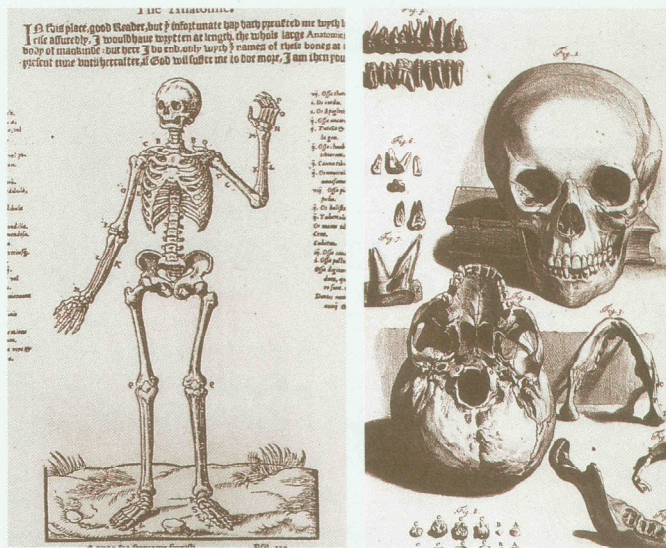

「美，美女？」刑警們驚道。「光從骷髏頭還真看不出來。」

這就是阿丁偉大的地方，有眼光。

一名綽號豬頭的刑警問道：「那我的骨相如何呢？」

阿丁說：「根據你的骨相，你的頭蓋骨會看起來很像豬頭。」

※※※※※※※※※※

阿丁繼續展開牙醫學評估：

「牙齒的治療還算仔細。白齒咬合面的小窩及右下第一大白齒頰側小窩補銀粉（Amalgam），銀粉表面稍呈黑色腐損。這是二次齲齒（secondary caries）。右上第二大白齒的金冠作得還不錯，但有磨耗痕跡。這些是勞保範圍內的治療，而且是相當早期的治療。

右上第一大白齒、左下第二大白齒為銀合金（Inlay）痕跡較新，而且不屬勞保範圍，是自費的治療。

推論：從金冠的磨耗與銀粉的二次齲齒看來，牙齒的治療都有相當時日。因此如果說：「她」曾有勞保身份，也可能是早期的事。

年齡在二十歲至二十五歲之間，相當年輕。牙結石不多，呈細緻而廣泛分佈的褐黑著色，這是香煙的尼古丁垢。換句話說，這女孩有抽煙習慣。年輕、漂亮、抽煙習慣、橫死，雖不一定涉及風月，『亦不遠矣』。搜尋方向也許可以從酒廊上班的女子的失蹤人口開始。

探長道：「也就是說，是一個曾有勞保身分，也

許作過工廠女工的女孩，由於年輕貌美，離職後去『上班』，結果紅顏薄命，被下了『毒手』？」

※※※※※※※※※※

「我懷疑，」一個刑警說道。「您確定是『年輕』的女孩？但是，另外一個牙醫說絕對超過三十歲。」

「另一個牙醫，誰？誰？」阿丁感到權威受到挑戰，耳朵遂立刻通紅。

他立刻戴上耳罩。其實阿丁一直從頭紅到腳，還好自從大學畢業後他已養成穿襪子習慣。

探長嚴肅地說道：「年齡階層影響調查方向甚巨喔。」

「那牙醫說，齒槽骨已全部長出智齒，所以一定超過三十歲。」刑警道。

探長說：「到底我們要找的是一個二十幾歲的年輕女子，還是超過三十的半老徐娘？這太重要了！」

「智齒全部長齊……不能就證明超過三十歲。因為智齒是不準的。舉例來說……」阿丁指著探長。「我看你也超過三十歲了，你的智齒全長齊了嗎？」

「這個嘛，好像沒有……」探長想了一下回答。

「事實上，超過三十歲還沒長智齒的人多的是。」阿丁輕咳一聲道。「而三十歲前，智齒發育完整的亦不乏其人。許多齒列弓發育及齒列弓寬長的成年人，可能二十五歲前智齒就全部長齊。」

「是嗎？」刑警半信半疑。

「好，我們來看看這女孩的齒列狀態。」阿丁翻開手上的頭骨，雖然上下顎的智齒都已長齊，其齒列除了第二小白齒稍微傾斜外卻十分整齊而不擁擠。上下咬合屬安格式（Angle's classification）一級，面對咬十分緊密。但是雖然咬得很緊密，牙齒的磨耗程度卻不甚明顯，屬天野氏一度。這種程度的磨損屬於二十到二十五歲的程度。一個齒槽骨發育良好，齒列整齊美觀的年輕女孩，有可能智齒長齊的。再看頭蓋骨，頭蓋骨的縫合並不緊密啣合。切齒縫合狀況與顎孔的開孔傾斜度都屬於二十到二十五歲。

這時電話鈴響，探長接過電話聽了一會後說。「偵辦肢骨部分的法醫說，從手脚的骨骼年齡看來也是二十歲前後。」

「是嗎？」阿丁笑了，馬上摘下耳罩。

「再告訴你們一些實際的，譬如確定死亡時間。」阿丁輕咳一聲說。「我們來考慮現場周圍的環境狀態，這個沾著泥土的頭骨上，有蛆。」阿丁以鑷子從齒槽骨內的下顎管口附近挑起一條蛆。」

刑警退後一步說：「蛆……是蒼蠅卵，不，蒼蠅



幼蟲，對不對？」

「不錯。蛆有金蠅蛆、銀蠅蛆、與肉蠅蛆三種，各有不同習性及發生的時間性。從蛆的種類與生長年齡（一齡期、二齡期）可以大略推測死後經過時間。因此可以估計死者的死亡時間在三個月之內。」

結論：這個頭蓋骨的主人是二十歲到二十五歲前後女性，鼻子高聳，可能蠻漂亮的北方女孩。有吸煙習慣，可以往酒廊之類「上班」場所追查。但是牙齒的治療在勞保或公保的範圍內，是一、二年前的治療，以前可能在有勞保的地方工作。」

探長立刻出動員警，找尋三個月以內的失蹤女性人口。調查方向：曾在工廠作過事，而後轉入酒廊之類場所上班的女郎。

警方找到一個曾在工廠當女工，且在工廠附近治療過牙齒的女性（二十一歲）。後來上台北，在某家酒廊上班，三個月前失蹤。刑警們找到當時她的勞保牙醫診療紀錄，核對相當接近。

案情下落：

原來是一個爭風吃醋事件，兩個恩客為女郎爭風吃醋，「她是我的！」一個說。

「她是我的！」另一個說。經過激烈爭執後，女郎遭殃被分屍了。

結果是一人分一半，本來想平分左右，但是頭被老大搶走。兩個恩客各往台北和高雄，又沒有把東西帶回家給老婆看的習慣，便隨手丟到家裡附近了。

警察尋線迅速破案，將壞人就逮。

本案水落石出，都是阿丁的功勞，警方頒發給他一張附大頭照的獎狀。

阿丁把獎狀掛在廁所牆上，每天望著，醞釀其推理能力。

（每月連載）

作者/台北醫學院牙醫學士，峯茂矯正牙科中心負責人