系級	科目	授課教師	考試日期	學號	姓名
醫三	大體	鄭海晏	P3 年 / 月 / 日 第 節		

※①請注意本試題共 5 張。如發現頁數不足及空白頁或缺印，應當場請求補齊，否則缺少部份概以零分計。
 ②每張試題卷務必填寫(學號)、(姓名)。

Anatomy (1~10、28-1、28-2 每一答案 1 分，其餘每一答案 2 分)

- 會厭軟骨(epiglottic cartilage)與下列何者有關節? (A) 甲狀軟骨(thyroid cartilage) (B) 楔狀軟骨(cuneiform cartilage) (C) 披裂軟骨(arytenoid cartilage) (D) 環狀軟骨(cricoid cartilage)
- 聲帶(vocal fold)後端附著在何處? (A) 披裂軟骨(arytenoid cartilage) (B) 會厭軟骨(epiglottic cartilage) (C) 角狀軟骨(corniculate cartilage) (D) 甲狀軟骨(thyroid cartilage)
- 鼻淚管的鼻端開口在何處? (A) 後鼻孔 (B) 上鼻道 (C) 中鼻道 (D) 下鼻道
- 下列何者已經具有呼吸功能，可以開始交換氣體? (A) 二級支氣管(secondary bronchus) (B) 三級支氣管(tertiary bronchus) (C) 終端微支氣管(terminal bronchiole) (D) 呼吸微支氣管(respiratory bronchiole)
- 下列何者不開口在中鼻道? (A) 蝶竇(sphenoidal sinus) (B) 額竇(frontal sinus) (C) 下頷竇(maxillary sinus) (D) 篩骨氣室群(ethmoidal air cells)
- 下列何者不屬於心室的結構? (A) 腱索(chordae tendineae) (B) 乳突肌(papillary muscle) (C) 蒲氏纖維(Purkinje fibers) (D) 梳狀肌(pectinate muscle)
- 下列何者可防止房室瓣因壓力過大而向心房上翻? (A) 梳狀肌(pectinate muscle) (B) 乳頭肌(papillary muscle) (C) 心耳(auricle) (D) 卵圓窩(oval fossa)
- 在左心房處有幾個肺靜脈的開口? (A) 5 個 (B) 4 個 (C) 3 個 (D) 2 個
- 下列何者不屬於心臟的傳導系統? (A) 喜氏束(bundle of His) (B) AV (C) 結蒲氏細胞(Purkinje cell) (D) 蒲氏纖維(Purkinje fiber)
- 手背外側的淺層靜脈回流是送到 (A) radial vein (B) ulnar vein (C) basilic vein (D) cephalic vein



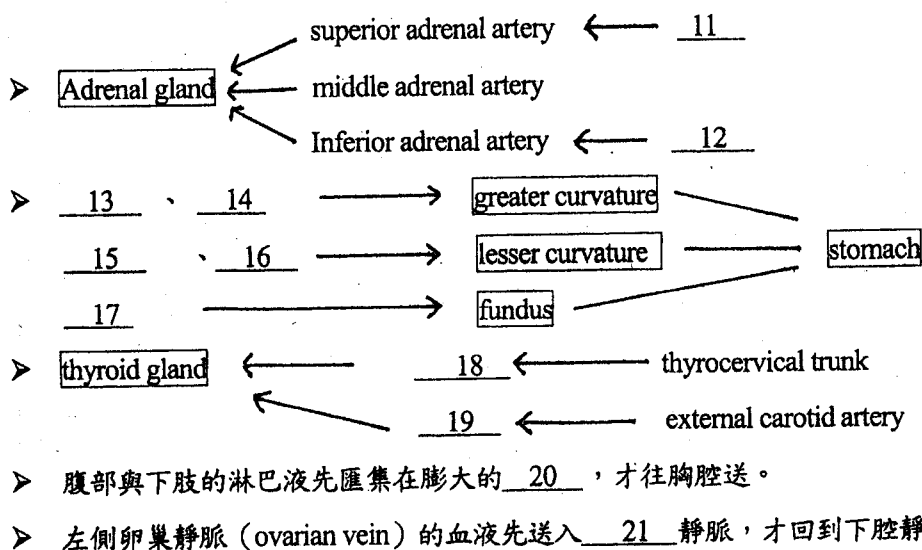

系 級	科 目	授 課 教 師	考 試 日 期	學 號	姓 名
區三	大體	郭海峰	P3年 1 月 12 日第 節		

※①請注意本試題共 5 張。如發現頁數不足及空白頁或缺印，應當場請求補齊，否則缺少部份概以零分計。

②每張試題卷務必填寫(學號)、(姓名)。

- 肝門靜脈是由 22 與 23 二靜脈匯流形成。
- 心臟後面有一個由圍心膜包住的密閉腔稱為 24
- Axillary artery → 25 → circumflex scapular a. — lateral border of scapula
- Brachial artery → 26 → radial collateral a.
- Vertebral artery → 27 → 28-1、superior cerebellar a.
 - ↳ 28-2 → cerebellum

1.	2.	3.	4.	5.	6.	7.	8.	9.	10.
11.		12.		13.		14.		15.	
16.		17.		18.		19.		20.	
21.		22.		23.		24.		25.	
26.		27.		28-1		28-2			

系級	科目	授課教師	考試日期	學號	姓名
醫三	人體解剖學	周維珠	92 年 1 月 12 日 第 節		

*①請注意本試題共 5 張。如發現頁數不足及空白頁或缺印，應當場請求補齊，否則缺少部份概以零分計。
②每張試題卷務必填寫(學號)、(姓名)。

共 46 分 (46%) 請由下列選項中，選一最適當的答案填入答案欄內

Part I

In menstruation the ____ 1 ____ is shed from the endometrium.

What part of the uterine tube is the widest? ____ 2 ____

The distal end of the ductus deferens expands as the ____ 3 ____.

External to the renal capsule is an adipose capsule consisting of ____ 4 ____.

____ 5 ____ are cup-shaped tubes that enclose the papillae of the renal pyramids.

____ 6 ____ are blood vessels lie at the medulla-cortex junction and arch over the bases of the renal pyramids.

The liver has a right lobe and a left lobe, which traditionally were considered to be divided by the ____ 7 ____ on the anterior part of the diaphragmatic surface.

Two little lobes of liver include a superior located: ____ 8 ____ and an inferior located: ____ 9 ____.

____ 10 ____ opens into the duodenum via a volcano-shaped mound called the major duodenal papilla.

The gallbladder's duct joins the ____ 11 ____ from the liver to form the bile duct.

The lesser omentum runs from the ____ 12 ____ to the ____ 13 ____ of the stomach.

The greater omentum connects the ____ 14 ____ of the stomach to the posterior abdominal wall.

The head of the pancreas lies in the C-shaped curvature of the ____ 15 ____, and its tail extends to the left to touch the ____ 16 ____.

選項:
選項:

A	Infundibulum	B	Spleen	C	Ampulla	D	Lesser curvature
E	Common hepatic duct	F	Minor calices	G	Caudate lobe	H	Quadrangle lobe
I	Falciform ligament	J	Stratum functionalis	K	Perirenal fat	L	Arcuate arteries
M	Duodenum	N	Liver	O	Greater curvature	P	Hepatopancreatic ampulla

答案欄:

1.	2.	3.	4.	5.	6.	7.	8.
9.	10.	11.	12.	13.	14.	15.	16.

系級	科目	授課教師	考試日期	學號	姓名
醫三	人體解剖學	周緒珠	92年1月12日第 節		

*①請注意本試題共 7 張。如發現頁數不足及空白頁或缺印，應當場請求補齊，否則缺少部份概以零分計。
 ②每張試題卷務必填寫(學號)、(姓名)。

Part II

_____1_____ are three longitudinal strips, spaced at equal intervals around the circumference of the cecum and colon.

_____2_____ are fat-filled pouches of visceral peritoneum that hang from the intestine.

The lateral of the soft palate is anchored to the tongue by the _____3_____ and to the wall of the oropharynx by the _____4_____. These two structures also form the boundaries of the _____5_____.

Ducts of submandibular glands open directly lateral to the _____6_____.

The mouth is divided into an outer space _____7_____ and an inner space _____8_____ by teeth and gums.

In the interior of the urinary bladder, openings of _____9_____ and opening of _____10_____ define a triangular region on the posterior wall called the trigone.

The external urethral sphincter is a skeletal muscle surrounds the urethra within the sheet of muscle called _____11_____.

The expanded superior part of the ureter is _____12_____.

The distal enlargement of the corpus spongiosum forms _____13_____ and the proximal end to form _____14_____.

_____15_____ lies against the bony lateral wall of the true pelvis and in the fork of the iliac vessels.

The labia minora enclose a recess called vestibule, housing two openings within it. The anterior opening is for urethra and the posterior is for _____16_____.

選項:

A	Lingual frenulum	B	Palatopharyngeal arches	C	Vestibule	D	Tenia coli
E	Urethra	F	Renal pelvis	G	Ovary	H	Vagina
I	Bulb of penis	J	Fauces	K	Oral cavity proper	L	Glans
M	Palatoglossal arches	N	Urogenital diaphragm	O	Epiploic appendages	P	Ureters

答案欄:

1.	2.	3.	4.	5.	6.	7.	8.
9.	10.	11.	12.	13.	14.	15.	16.

系 級	科 目	授 課 教 師	考 試 日 期	學 號	姓 名
醫三	人體解剖學	廖瑞通	92年 1 月 12 日第 節		
※①請注意本試題共 5 張。如發現頁數不足及空白頁或缺印，應當場請求補齊，否則缺少部份概以零分計。 ②每張試題卷務必填寫(學號)、(姓名)。					

一、單選題(8分)

1. 促進腎臟對水份再吸收的抗利尿激素(ADH)，由腦下腺(pituitary gland)的何種部位分泌？

- (A) Pars distalis
- (B) Pars intermedia
- (C) Pars nervosa
- (D) Pars tuberalis

2. 請問切除下列那一個內分泌器官，會造成血鈣下降，肌肉發生痙攣而死亡？

- (A) Thyroid gland
- (B) Parathyroid gland
- (C) Adrenal gland
- (D) Pineal gland

3. 請問腦砂(brain sand)的構造位於何處，可據此做為腦部 X 光片的定位點？

- (A) Pituitary gland
- (B) Hypothalamus
- (C) Thalamus
- (D) Pineal gland

4. 下列腎上腺(Adrenal gland)的部位何者分泌的物質與交感神經(sympathetic nerve)末梢釋放的神經傳導物質(neurotransmitter)相同？

- (A) Adrenal medulla
- (B) Zona reticularis
- (C) Zona fasciculata
- (D) Zona glomerulosa

答案欄

1	2	3	4